

El mundo según Coats

Uriel Rozenbaum, Federico Fernández, Lucas Paternostro y Analía Tarditi

Hospital Oftalmológico Santa Lucía

Av. San Juan 2021
1232 Buenos Aires
Teléfono: (011) 3171-4221
uriel.rozenbaum@hotmail.com

Oftalmol Clin Exp (ISSN 1851-2658) 2017; 10(4): 148.



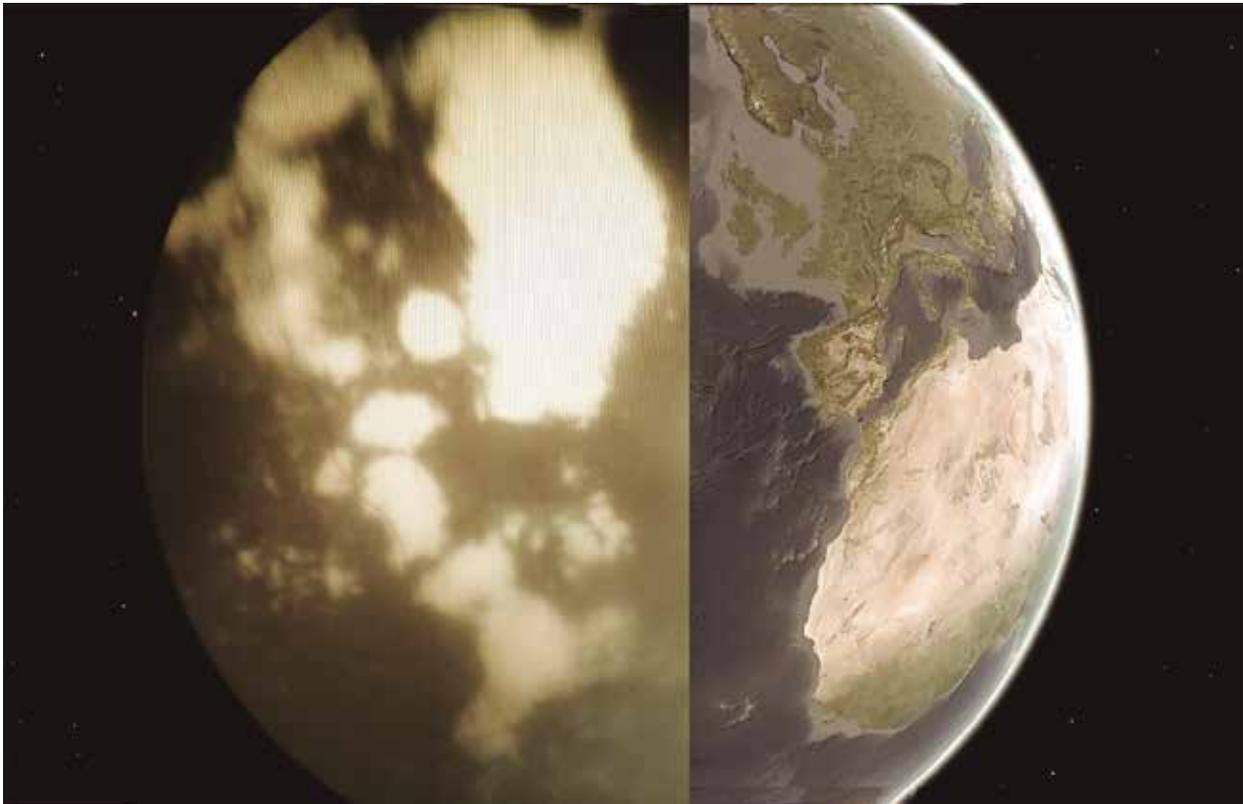

Enfermedad de Coats en paciente pediátrico. Se presenta un paciente masculino de 7 años de edad en la guardia para consultar por disminución de la agudeza visual en su ojo derecho de una semana

de evolución. Biomicroscopía: leucocoria ojo derecho. Fondo de ojo: exudados periféricos y telangiectasias periféricas. Retina aplicada (ojo derecho). Ojo izquierdo sp. Se decidió conducta expectante.