

Catarata en roseta

Estanislao Cima

Centro Privado de Ojos Dr. Trebucq, Río Tercero, Córdoba, Argentina.

tanicima@gmail.com

Oftalmol Clin Exp (ISSN 1851-2658) 2017; 10(2): 74.



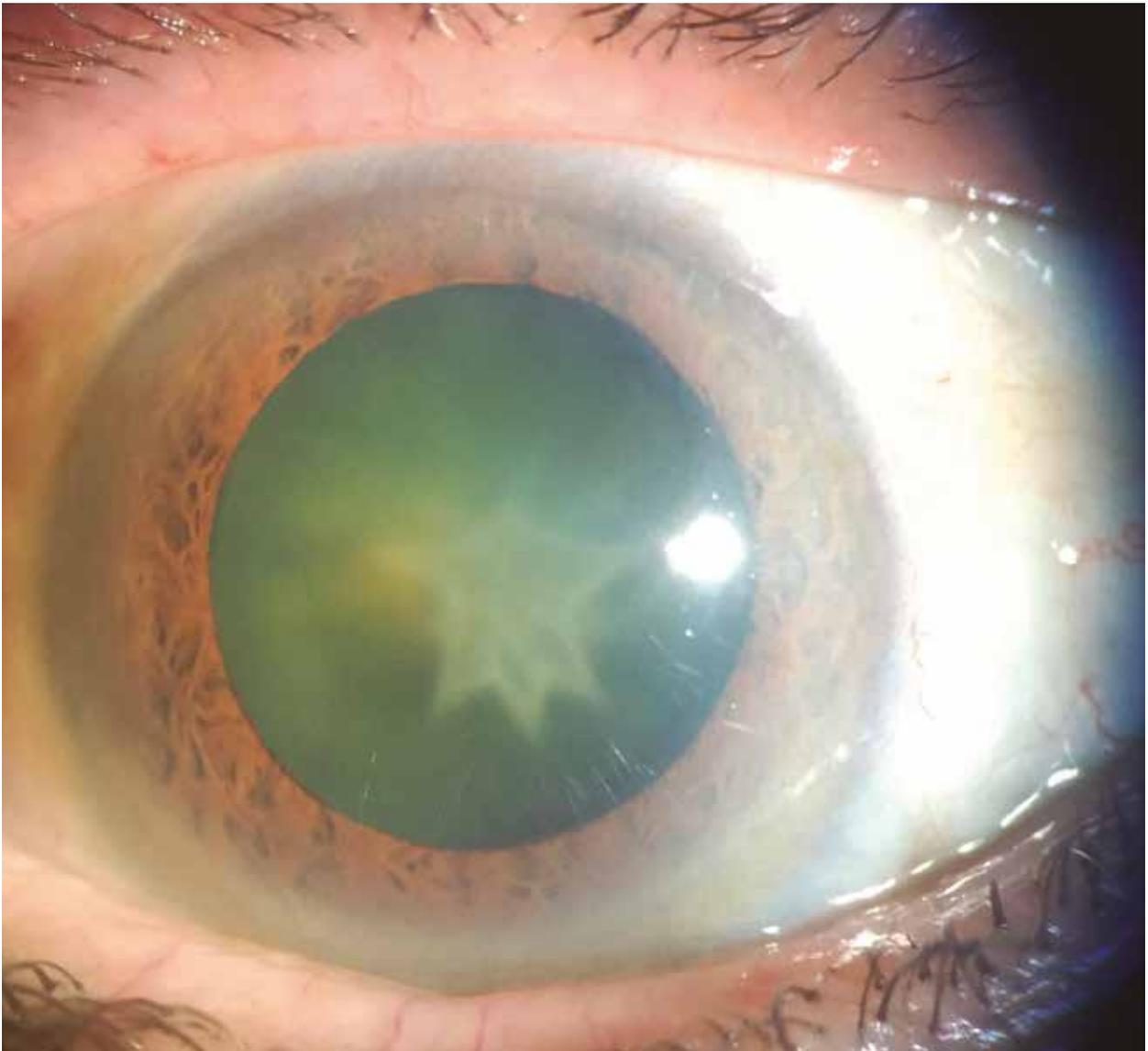

Paciente femenino de 68 años, con antecedente de traumatismo de 10 años atrás en ojo derecho. A la biomicroscopía se observa catarata traumática en roseta. Generalmente este tipo de cataratas se ubica en la corteza posterior del cristalino. El aspecto en

roseta está dado por la disposición de las suturas. Tienen a permanecer estacionarias, aunque pueden progresar a una catarata total. En este caso, ha mantenido su aspecto durante 10 años, conservando una agudeza visual de 20/25.